

第37回練馬光が丘ロードレース H30年11月11日





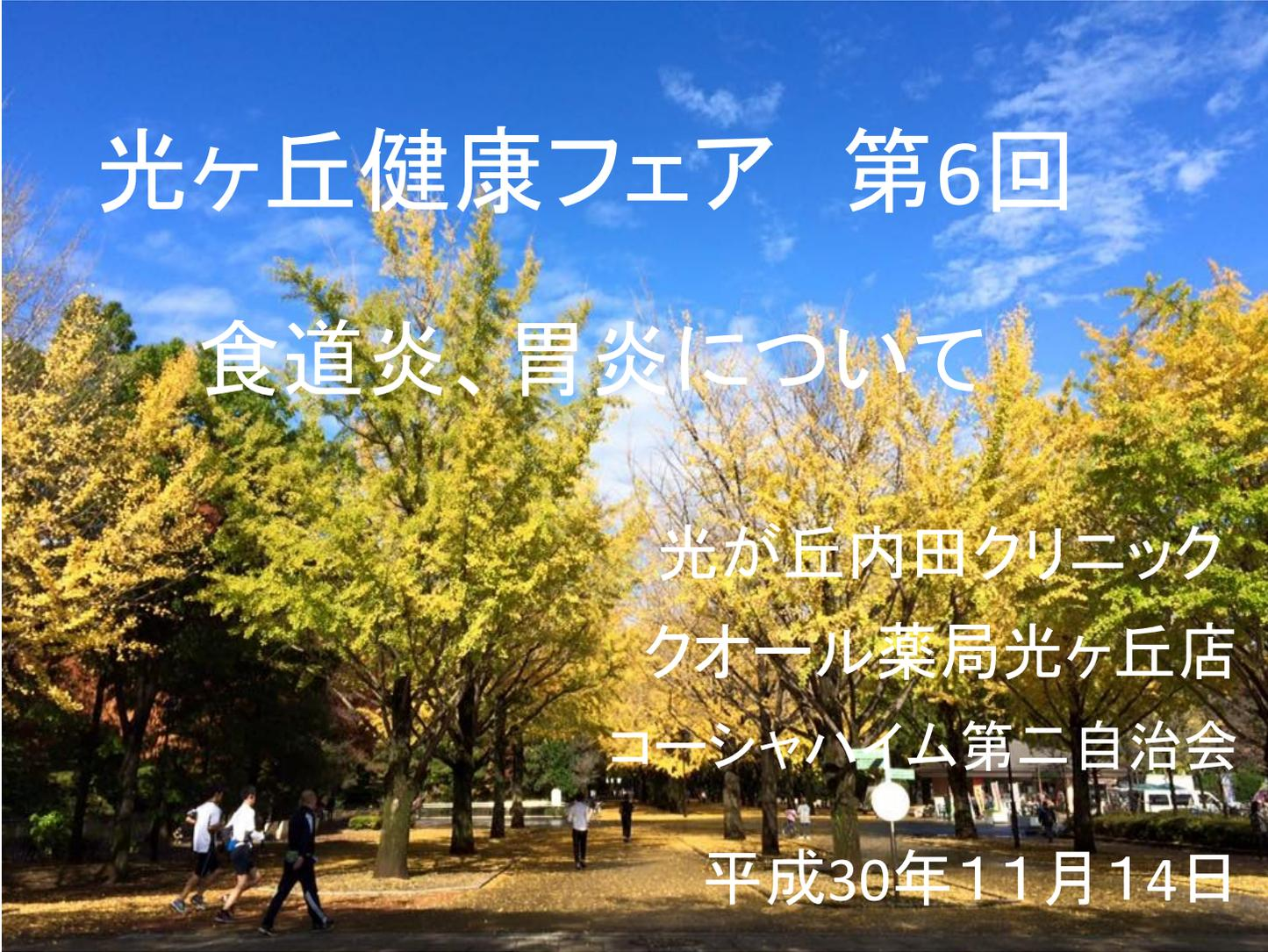

光ヶ丘健康フェア 第6回

食道炎、胃炎について

光が丘内田クリニック
クオール薬局光ヶ丘店
コーシャハイム第二自治会
平成30年11月14日

食道炎や胃炎の症状



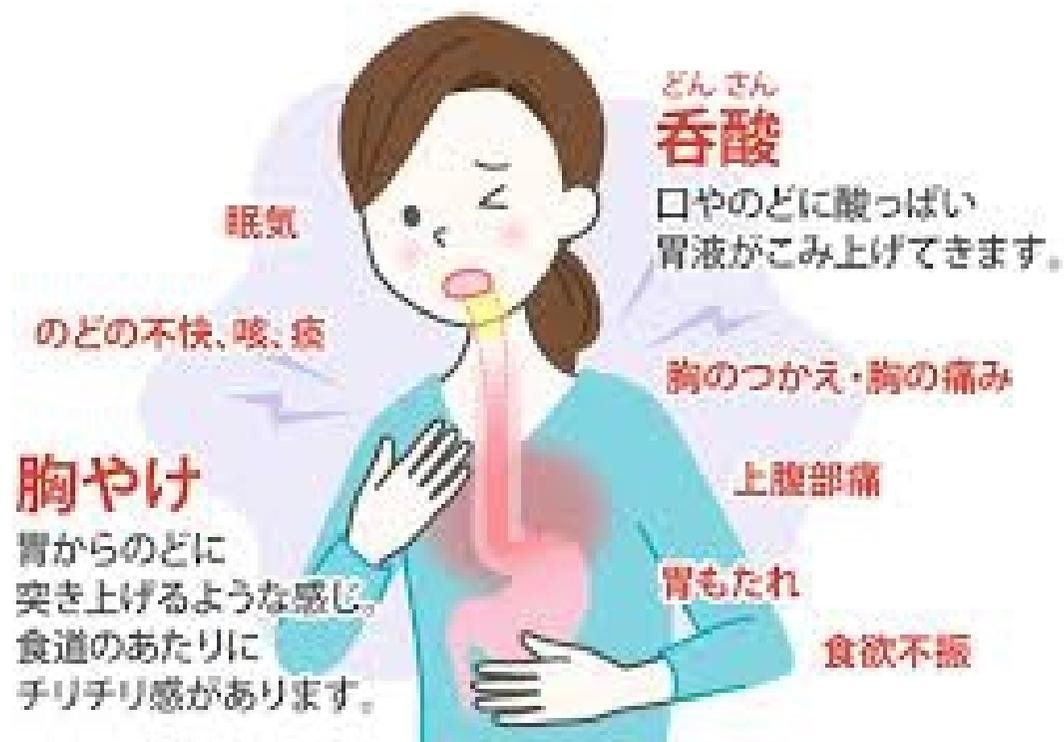

逆流性食道炎



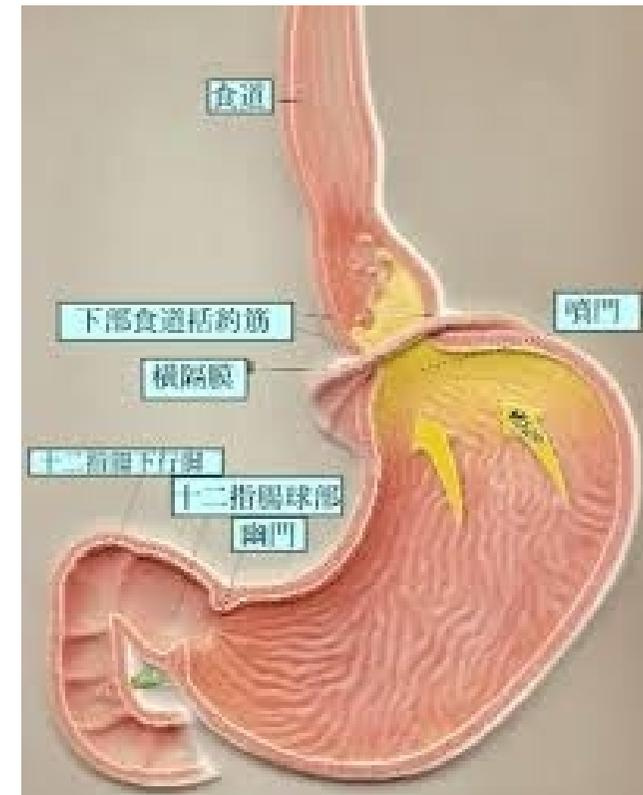

食道炎

正常



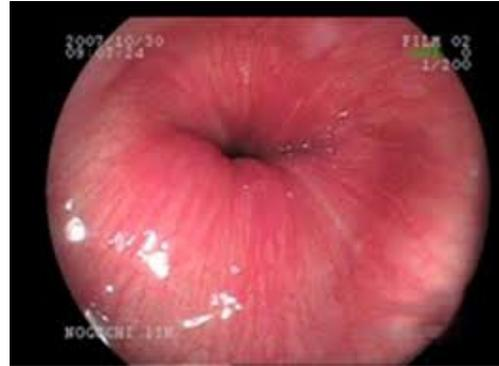

軽症



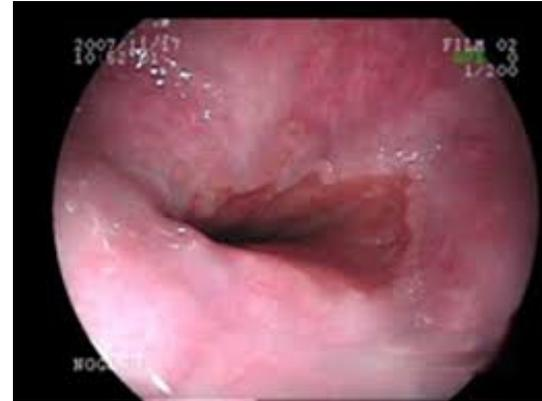

重症



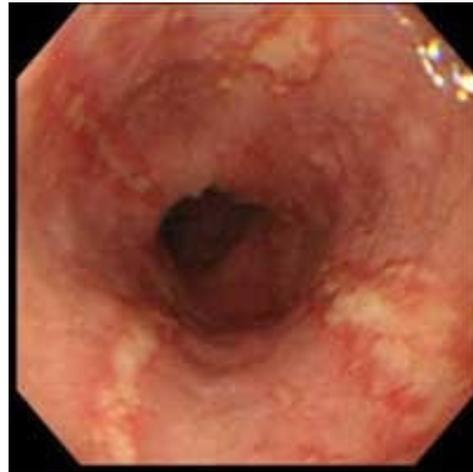

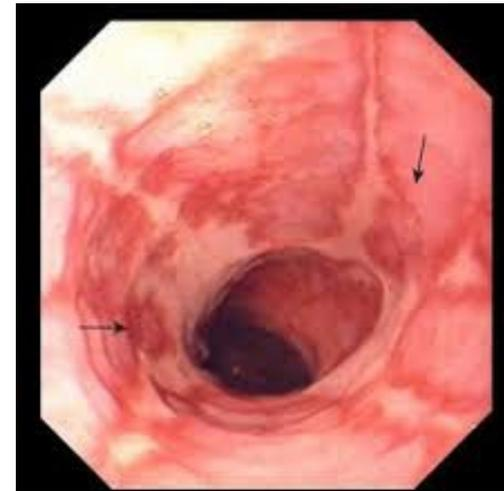

慢性胃炎

武石 昌則（日本臨床内科医会会誌編集委員，東京内科医会）

日本臨床内科医会会誌 第24巻第2号 2009(平成21)年9月



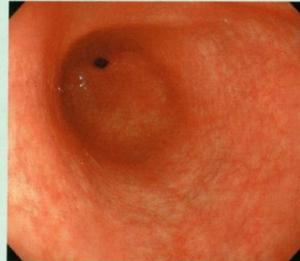

正 常



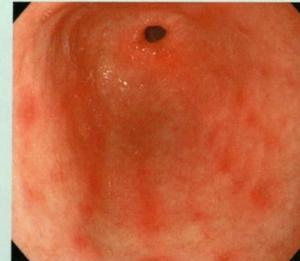

平坦型びらん



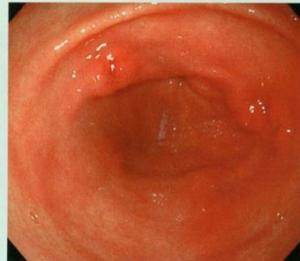

隆起型びらん



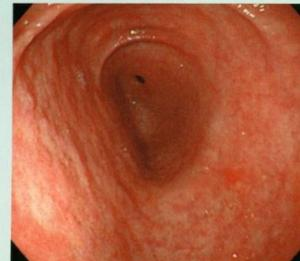

萎縮性胃炎

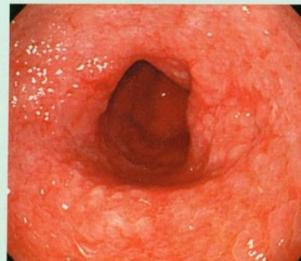

癌を伴う腸上皮化生



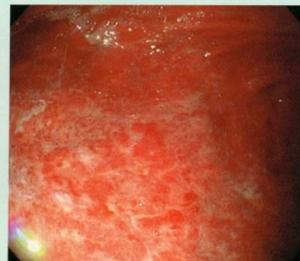

癌を伴う萎縮性胃炎

ヘリコバクター ピロリ菌

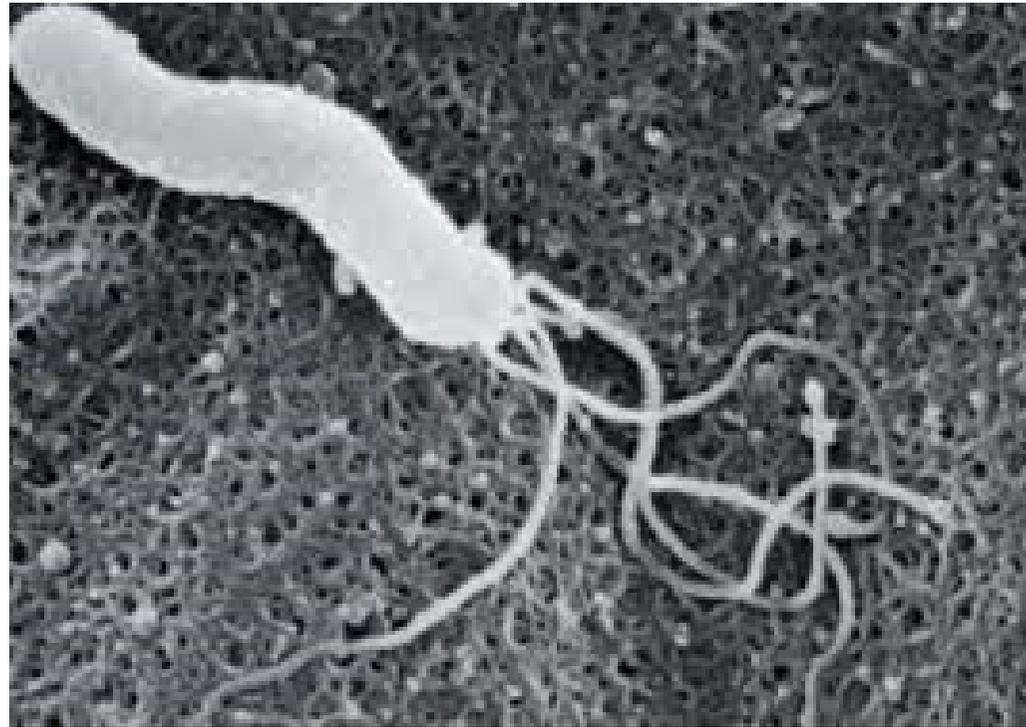

早期胃がん

胃カメラで切除できます。



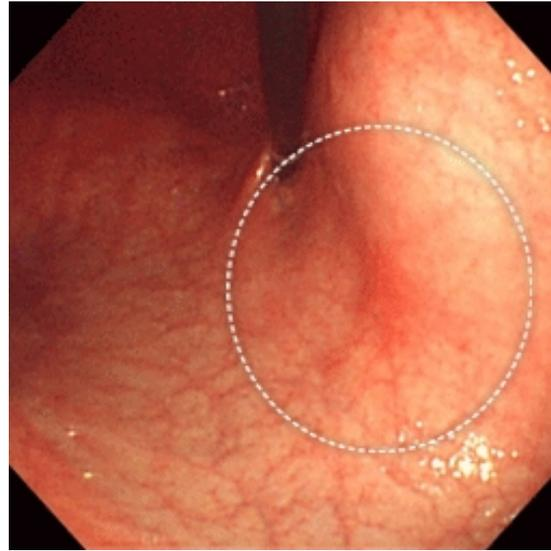

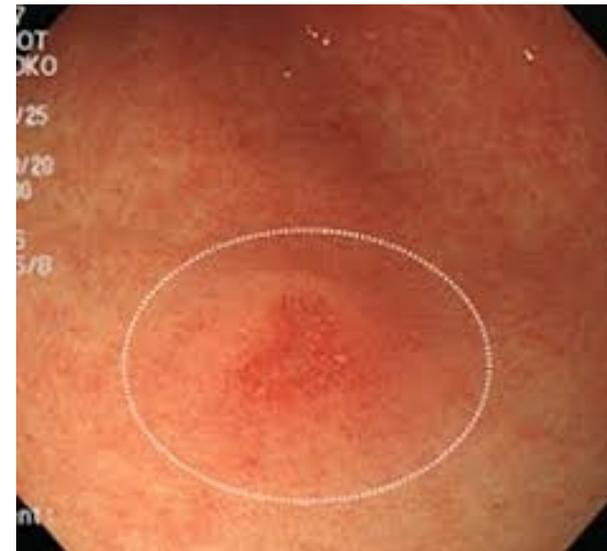

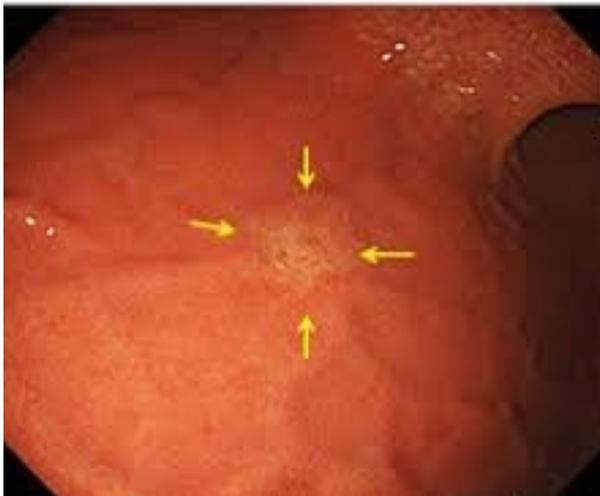

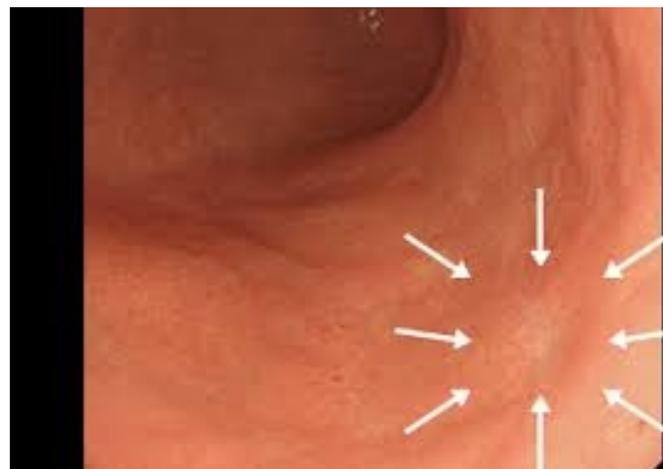

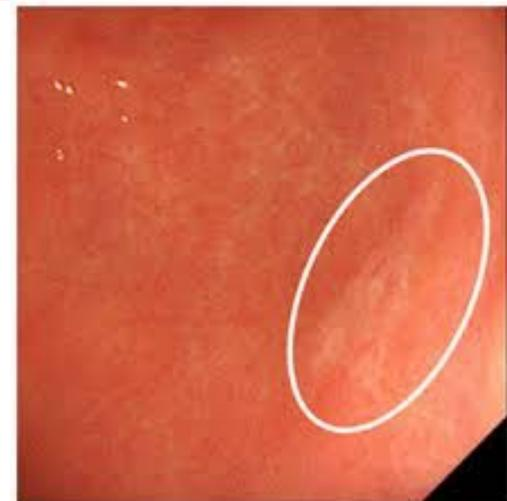

進行性胃癌 外科手術が必要です。



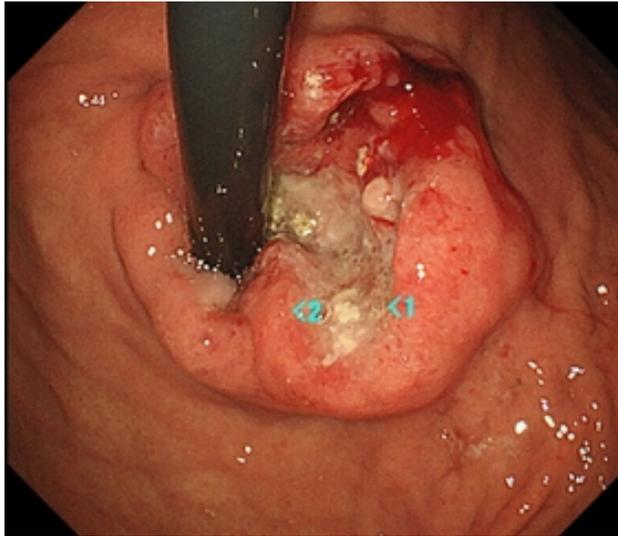

上部



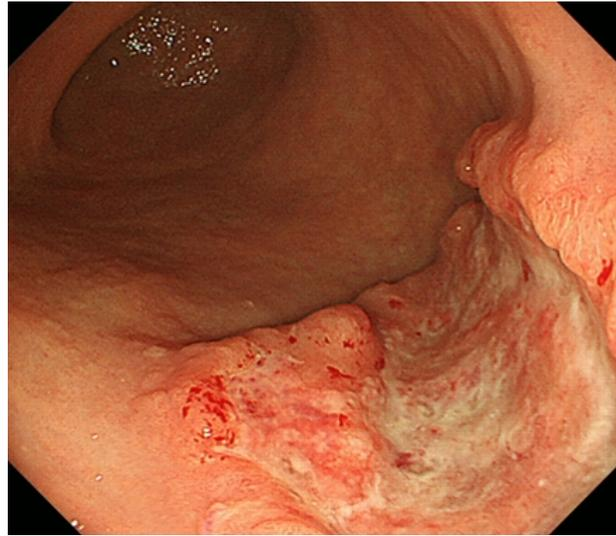

中部



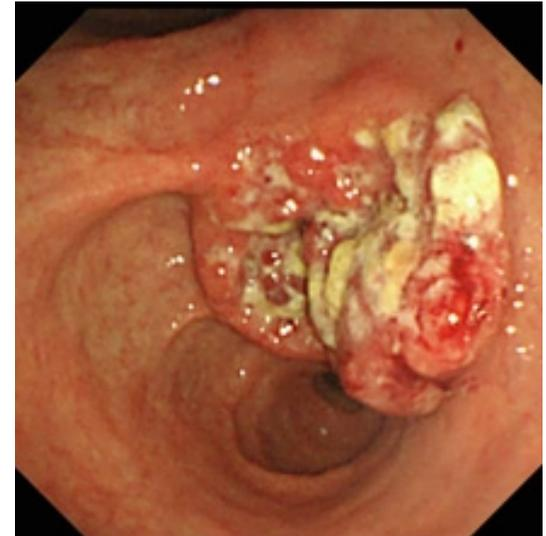

下部

雨上がり決死隊 宮迫博之さん



逸見政孝氏 平成5年12月25日永眠 享年48歳





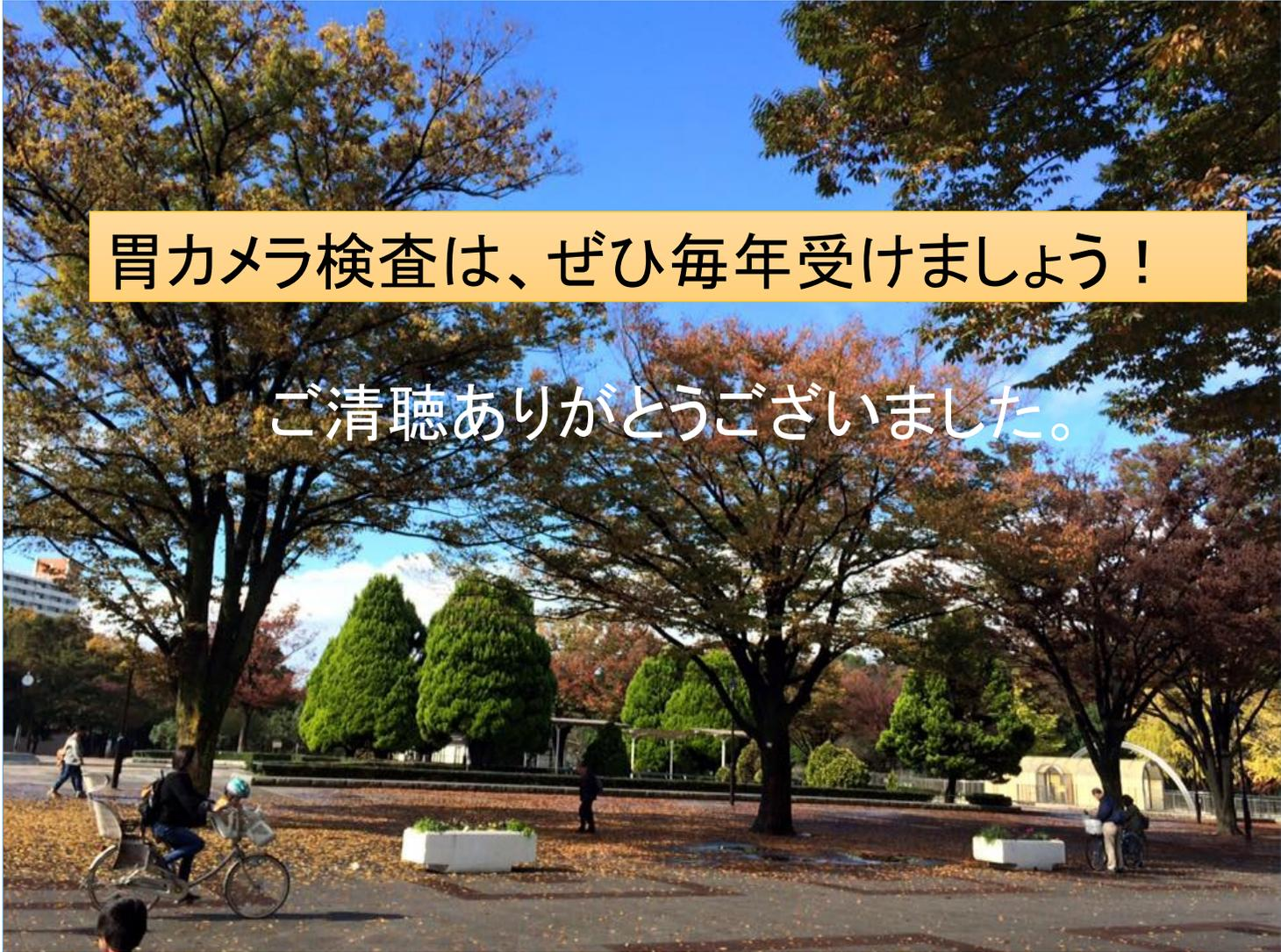

胃カメラ検査は、ぜひ毎年受けましょう！

ご清聴ありがとうございました。